

Accidente por motoazada

Paula Isla Sarasa, Amaia Aguirre Etxebarria, Paloma Sevilla Ortega, Ricardo Cuéllar Ayestaran, Ana Pando Feijoo

Varón 46 años traído a urgencias por accidente con motoazada que presenta fractura abierta de tibia y peroné y graves daños de partes blandas.

IQ de urgencia: fijador externo en tibia + tornillo Asnis en meseta tibial externa + sutura partes blandas



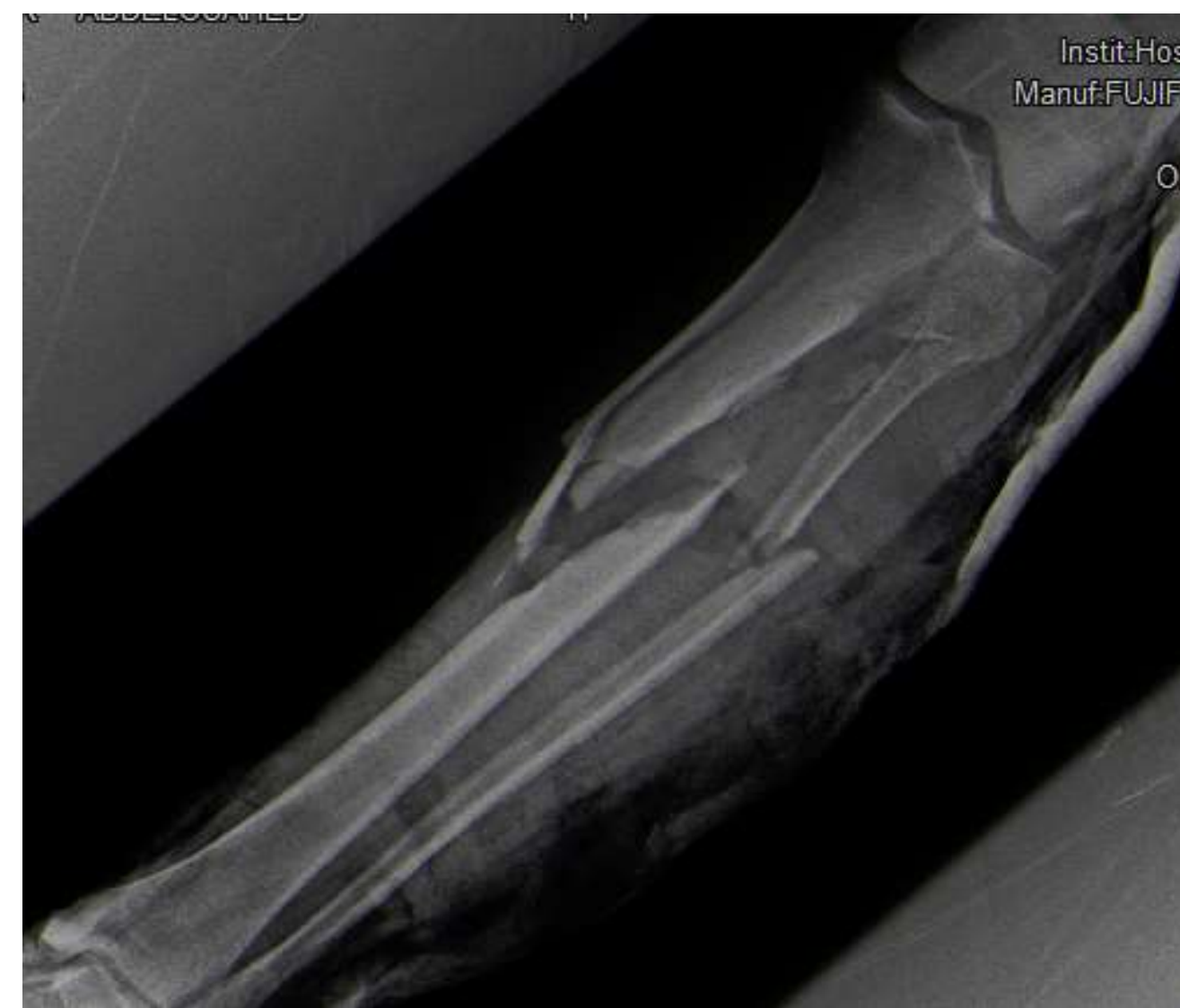

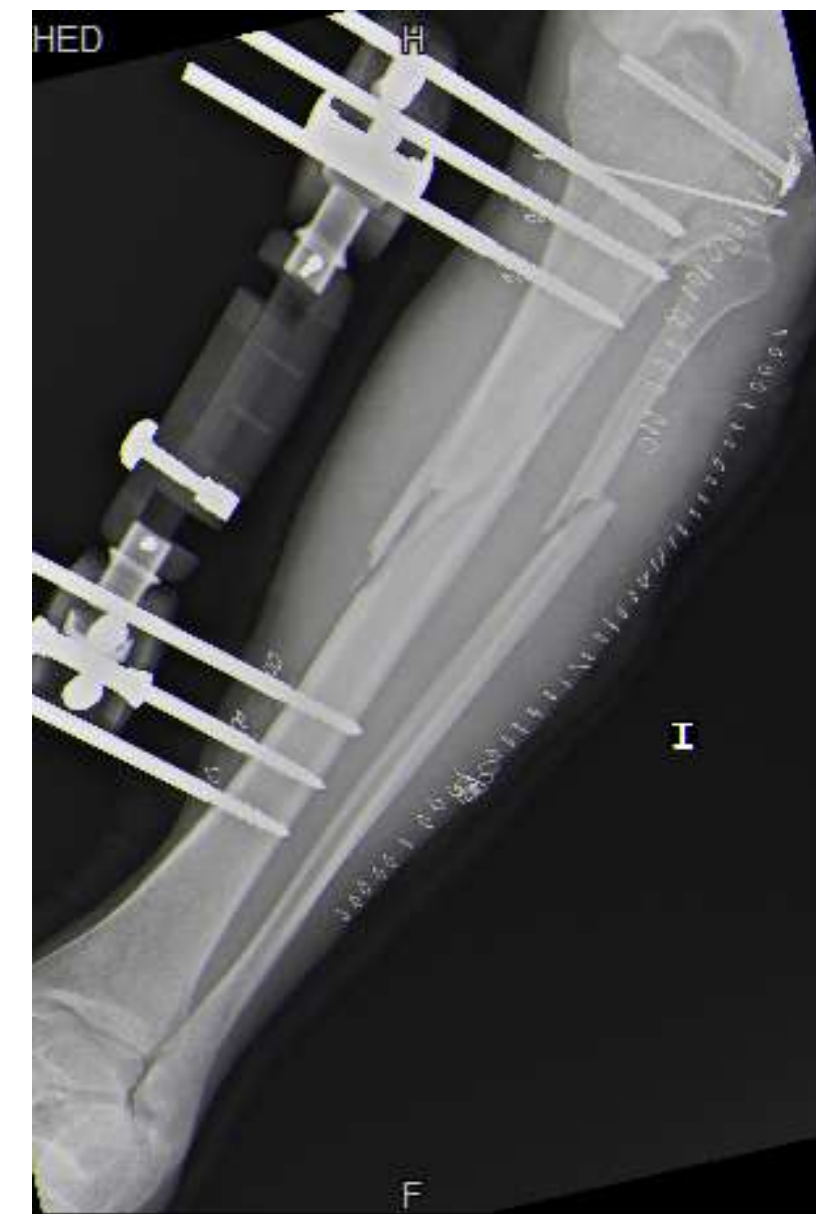

Reintervención a los 10 días por infección de herida: lavado y desbridamiento de partes afectadas y toma de cultivos. Se aísla *Enterobacter hormaechei*.

Pauta antibiótica de amplio espectro.

- ***A los 5 meses:*** falta de consolidación de fractura.
IQ: EMO de fijador y tornillo + clavo T2 tibial vía suprapatelar + placa de meseta externa tibial con injerto óseo.
- ***A los 5 meses y medio:*** infección de herida lateral tibial.
IQ: lavado y toma de muestras.
Colocación de terapia de vacío durante 1 mes.



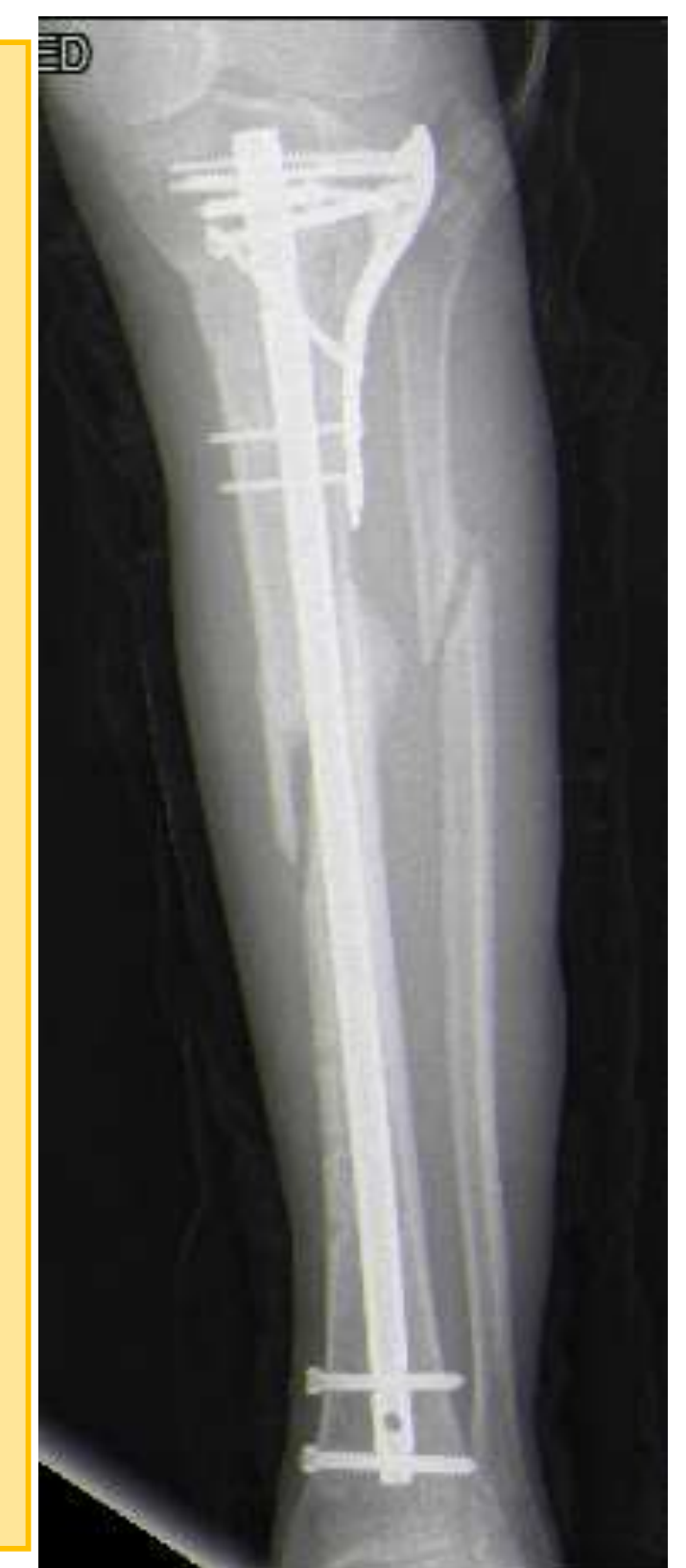

- ***A los 11 meses:*** callo óseo en TAC + carga sobre la extremidad + infección de partes blandas controlada.

El caso muestra la importancia de una actuación rápida, el seguimiento estrecho en fracturas sucias y la coordinación de los diferentes servicios para obtener resultados satisfactorios.